

# Fremdkörperentfernung aus dem Oesophagus eines Hundes

Autor(en): **Heusser, H. / Zuppinger, P.D.A.**

Objektyp: **Article**

Zeitschrift: **Schweizer Archiv für Tierheilkunde SAT : die Fachzeitschrift für Tierärztinnen und Tierärzte = Archives Suisses de Médecine Vétérinaire ASMV : la revue professionnelle des vétérinaires**

Band (Jahr): **79 (1937)**

Heft 6

PDF erstellt am: **18.09.2024**

Persistenter Link: <https://doi.org/10.5169/seals-590628>

## **Nutzungsbedingungen**

Die ETH-Bibliothek ist Anbieterin der digitalisierten Zeitschriften. Sie besitzt keine Urheberrechte an den Inhalten der Zeitschriften. Die Rechte liegen in der Regel bei den Herausgebern.

Die auf der Plattform e-periodica veröffentlichten Dokumente stehen für nicht-kommerzielle Zwecke in Lehre und Forschung sowie für die private Nutzung frei zur Verfügung. Einzelne Dateien oder Ausdrucke aus diesem Angebot können zusammen mit diesen Nutzungsbedingungen und den korrekten Herkunftsbezeichnungen weitergegeben werden.

Das Veröffentlichen von Bildern in Print- und Online-Publikationen ist nur mit vorheriger Genehmigung der Rechteinhaber erlaubt. Die systematische Speicherung von Teilen des elektronischen Angebots auf anderen Servern bedarf ebenfalls des schriftlichen Einverständnisses der Rechteinhaber.

## **Haftungsausschluss**

Alle Angaben erfolgen ohne Gewähr für Vollständigkeit oder Richtigkeit. Es wird keine Haftung übernommen für Schäden durch die Verwendung von Informationen aus diesem Online-Angebot oder durch das Fehlen von Informationen. Dies gilt auch für Inhalte Dritter, die über dieses Angebot zugänglich sind.

Aus der Kleintierklinik (Prof. H. Heusser)  
und dem Röntgeninstitut (Prof. H. R. Schinz) der Universität Zürich

## Fremdkörperentfernung aus dem Oesophagus eines Hundes.

Von Prof. H. Heusser und P. D. A. Zuppinger.

Ein sieben Monate alter weiblicher Scotchterrier verschluckte einen Knochen und verweigert im Anschluß daran jegliche Nahrungsaufnahme. Flüssigkeiten, die eingelöffelt wurden, passierten die Speiseröhre. Da es sich um ein rassenreines Tier handelt, das zur Zucht verwendet werden sollte, wurde eine Röntgenaufnahme des Abdomens hergestellt. Im Abdomen wurde nichts Abnormes gefunden, hingegen sah man im unteren Abschnitt des hinteren Mediastinums einen Schatten, der wohl Kalkdichte aufwies, aber nicht sicher mit einem Knochen identifiziert werden konnte. Da die Passage der Speiseröhre für Flüssigkeiten gut war, er-

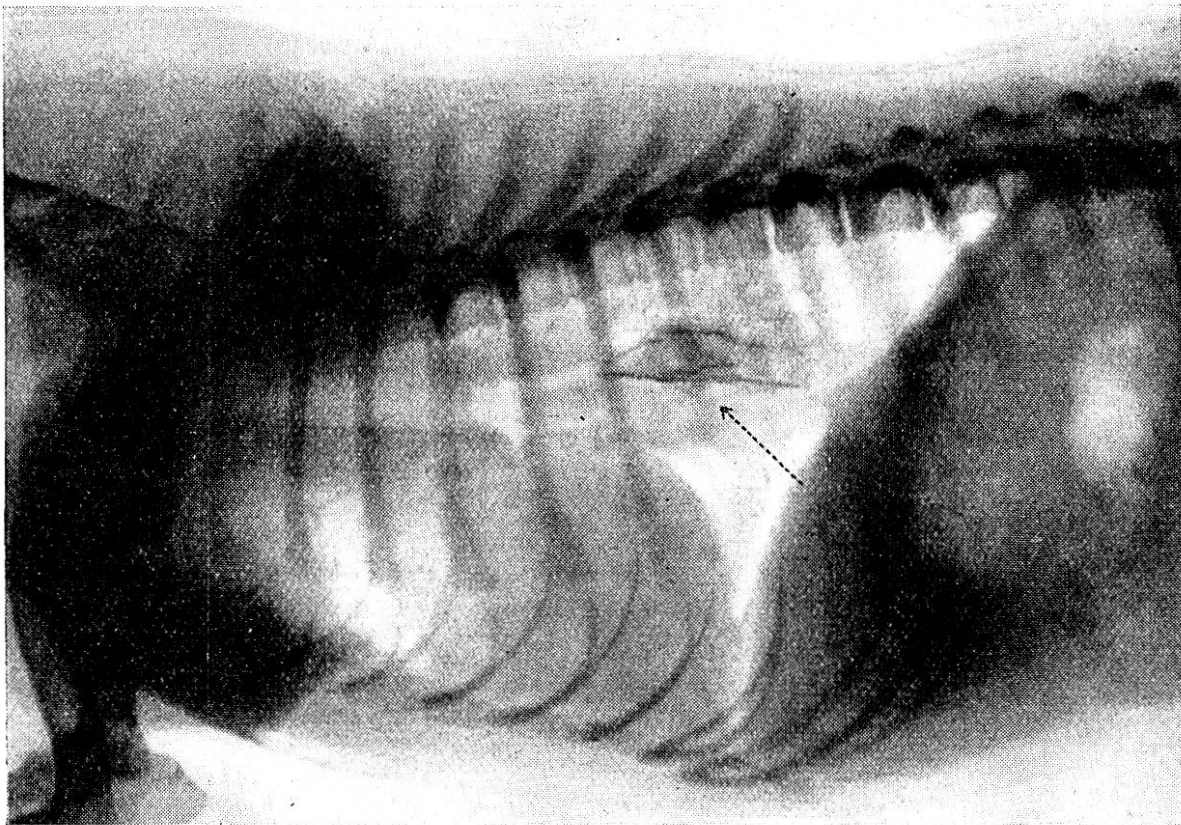

Abb. 1. Seitliche Aufnahme eines Hundes (7 Monate alter weiblicher Scotchterrier) bei Verdacht auf ein verschlucktes Knochenstück. Im hinteren Mediastinum erkennt man einen in der Längsachse verlaufenden kalkdichten Schatten, der einem oberhalb der Cardia liegenden Knochenstück entspricht.

schien zunächst ein Fremdkörper im Oesophagus unwahrscheinlich. Fünf Tage später war das Tier stark abgemagert, nur gelegentlich nahm es freiwillig etwas Flüssigkeit zu sich. Auf einer neuerlichen Aufnahme, die auf die Cardia zentriert wurde (Abb. 1), sah man wiederum den fraglichen Schatten im hinteren Mediastinum, er ist jetzt schärfer begrenzt und verläuft in der Längsachse des Körpers, hat eine Breite von ca. 1 cm und eine Länge von  $3\frac{1}{2}$  cm. Durch Verabreichung von Kontrastbrei konnte der Schatten einwandfrei in den Oesophagus lokalisiert werden. Die Diagnose auf ein in Cardiahöhe steckengebliebenes Knochenstück war damit sichergestellt.

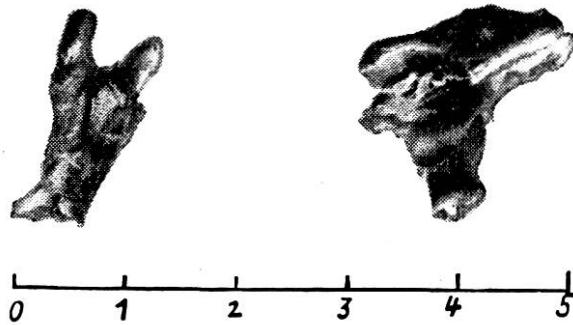

Abb. 2. Durch Oesophagoskopie entfernte Knochenstücke (Fragmente von Rehwirbeln).

Ein Versuch, durch Apomorphin 0,01 subkutan durch den Brechakt den Fremdkörper herauszubefördern, mißlang. Am folgenden Tag wurde mit einem Oesophagoskop, wie es für die Untersuchung der menschlichen Speiseröhre verwendet wird, die Speiseröhre untersucht. Zur Narkose wurde Pantopon 0,03 subkutan verabreicht, was aber nicht genügte, so daß man noch Billrothmischung zusätzlich verabreichen mußte. Die Einführung des Oesophagoskopes (querovaleres Haslingerrohr) erfolgte bei Bauchlage des Tieres. Nach mehrmaligen Versuchen gelang es, zwei Knochenstücke auf Cardiahöhe zu entfernen (Abb. 2). Es hat sich um zwei Rehwirbel gehandelt, die offenbar infolge der Fortsätze steckengeblieben sind. Das Oesophagoskop mußte bis zu einer Tiefe von 40 cm von der Schnauze an gerechnet eingeführt werden bei einer Gesamtlänge des Tieres von 65 cm (Schnauze-Tuber ischii). Das Tier hat den Eingriff sehr gut überstanden, es hat bereits zwei Tage später wieder Fleisch gefressen und erfreut sich in der Folge der besten Gesundheit.

Zur Vornahme der Oesophagoskopie bei Hunden bedarf es einer sehr guten Narkose, weil das Tier beim Zurückkehren der Reflexe das Rohr sofort herauswürgt. Bevor man das Oesophago-

skop einführt, ist es ratsam, an Hand der Röntgenaufnahme die Tiefe des Fremdkörpers zu bestimmen, da die Gesamtlänge Mund-Oesophagus beim Hund im Vergleich zu den menschlichen Verhältnissen außerordentlich groß ist.

---

Aus der Kleintierklinik der Universität Zürich.

Direktor: Prof. Dr. H. Heusser.

## Zur traumatischen Hüftgelenkluxation des Hundes.

Von Dr. K. Ammann, Oberassistent.

Im Märzheft des Schweizer Archiv für Tierheilkunde veröffentlichte Dr. Josef Treu, Orthopädisches Institut Jerusalem, einen Fall von traumatischer Hüftgelenkluxation bei einem Foxterrier. Die Reposition gelang, indem der Femurkopf unter starker Extension der Gliedmaße und einigen Schwengelbewegungen über den untern Pfannenrand ins Acetabulum gebracht werden konnte. Ein Gipsverband fixierte die Gliedmaße in Abduktionsstellung.

Lange Zeit gehörte die Luxatio femoris des Hundes zu den ungelösten Problemen der Veterinärmedizin. Die Verletzung wurde der Selbstheilung, die durch Nearthrosenbildung eintrat, überlassen. Seit bald 10 Jahren gelingt es aber, auch ältere Fälle zu reponieren und zu heilen.

Wir verweisen auf die Arbeiten von Ueberreiter, O.: Luxatio femoris traumatica des Hundes. Arch. f. wiss. und prakt. Tierhkd. 1929 und Luxatio femoris traumatica bei Hunden und Katzen. Wiener tierärztl. Monatsschr. 1935, sowie Westhues, M.: Die Reposition bei Hüftgelenkluxation des Hundes mit der Knochenschraube. Münch. tierärztl. Wochenschr. 1936.

Ueberreiter beschrieb die Repositionsmethode, die an der Wiener Klinik geübt wird, eingehend. Das sich in tiefer Allgemeinnarkose befindende Tier wird derart in Rückenlage gebracht, daß das erkrankte Bein in die Nähe der Tischkante zu liegen kommt. Ein Gehilfe fixiert das Becken mit beiden Händen in der Weise, daß die Daumen sich an den Sitzbeinhöckern stützen, während die Hohlhände das Becken so umfassen, daß die Fingerspitzen gegen die Darmbeinschaufeln gerichtet sind.

Bei einer Luxation nach vorn oben zieht der Operateur das kranke Bein nach rückwärts und außen, um den Femurkopf in die Höhe des Pfannenrandes zu bringen. Hierauf wird die